

## 変形性腰椎症など

中高齢者の腰痛症病名です。レントゲン検査では椎間板の狭小化、骨棘の形成などが見られます。歩行時の下肢痛のため、長距離歩行が困難なヒト(間欠性跛行)は脊髄が入っている脊柱管が狭くなっている場合があります。徐々に進行する場合があります。ご相談ください。



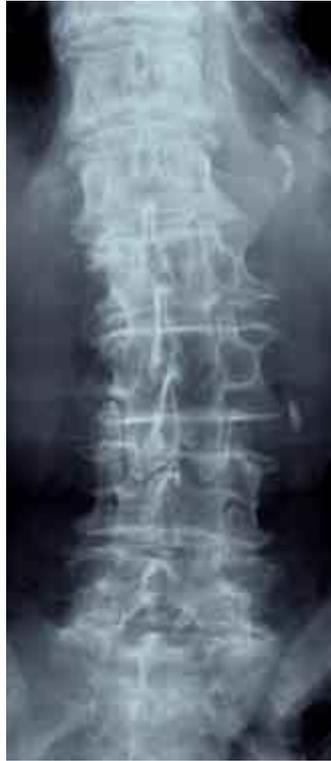

▲腰椎正面 レントゲン像



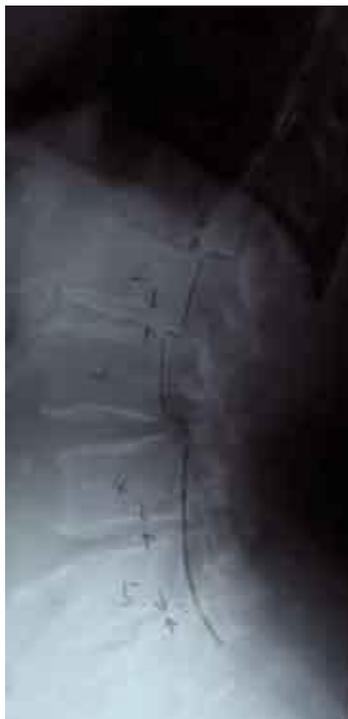

▲腰椎側面レントゲン像