

突き指

ボール競技などで良く見られます。指の腫れが引かず、伸びないなどで外来に来られます。レントゲン検査を必ずしてください。腱の付着部に小さな骨折があることがあります。



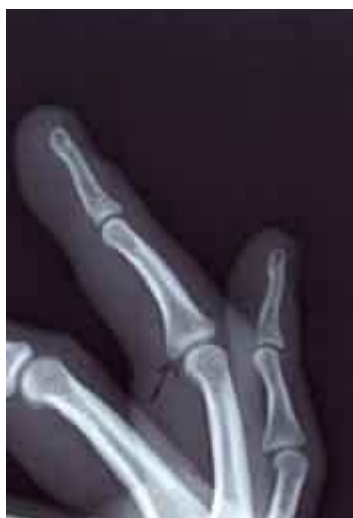

▲関節近傍に小骨片あり